El cas del mes

Juny 2014

Un diagnòstic que torna
amb el bon temps...



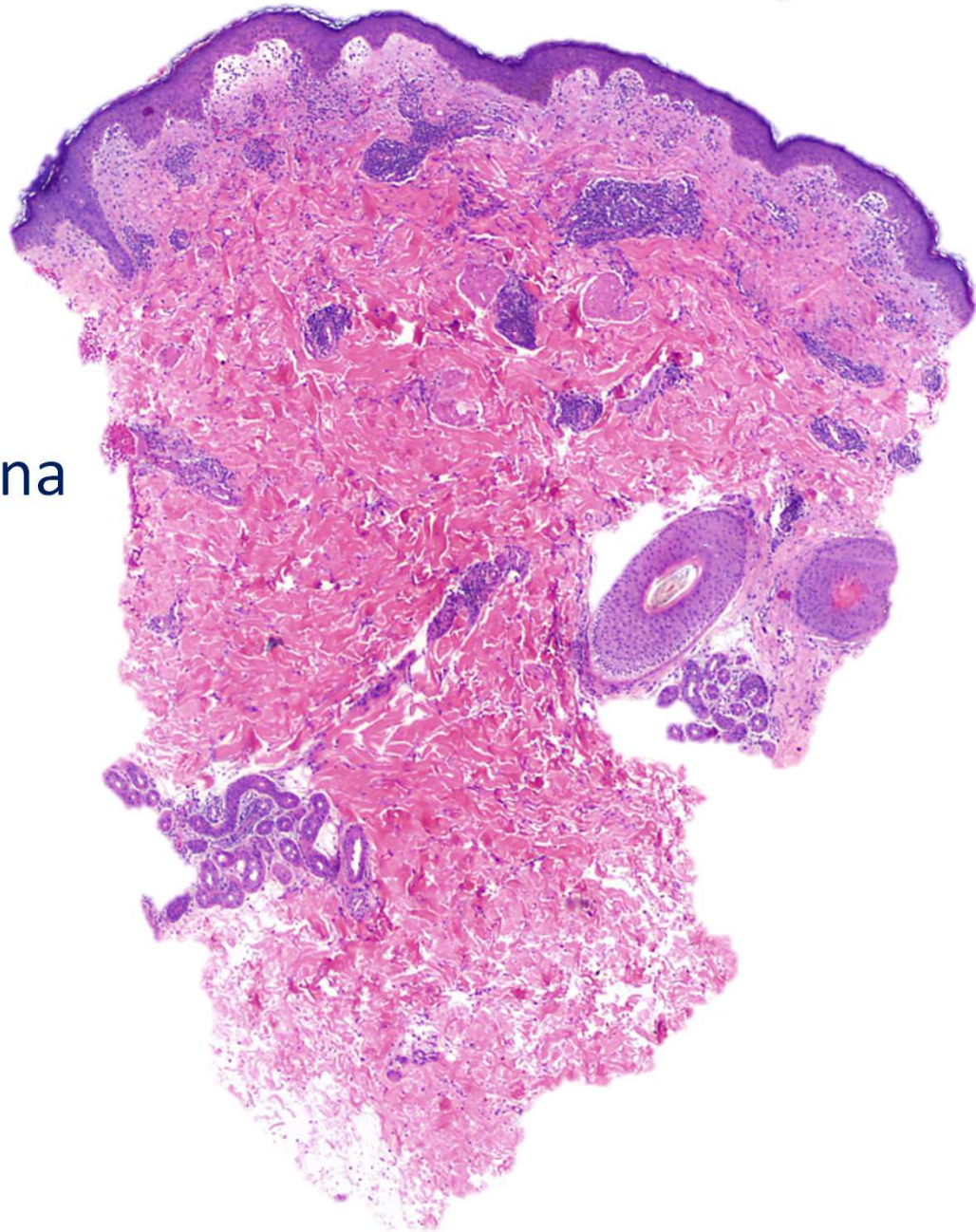

El cas del mes

Juny 2014



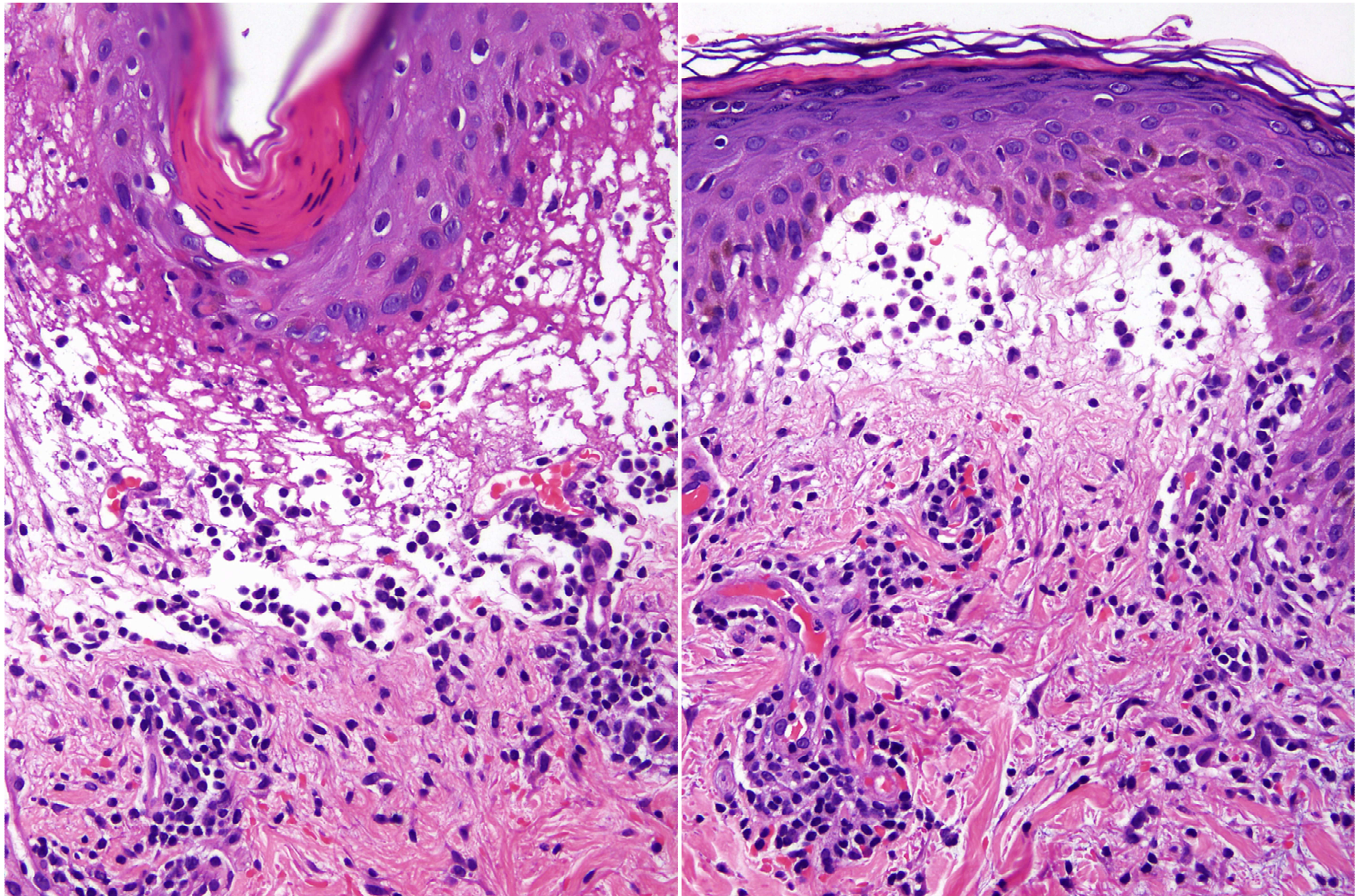

Diagnòstic

Juny 2014

Erupció polimorfa lumínica (EPL)

Comentari

- Les lesions apareixen a àrees exposades a les hores o dies de prendre el sol, solen ser pruriginoses i malgrat el seu aspecte polimorf, són monomorfes en un mateix individu (pàpules diminutes, pàpulo-vesícules o plaques urticarials)
- Al microscopi la troballa més habitual és l'infiltrat limfoide perivascular superficial i profund, de vegades amb eosinòfils o neutròfils. També es sol veure dany vascular amb extravasació hemàtica i exocitosi de limfòcits i hematies a epidermis. Quasi sempre existeix edema subepidèrmic, que pot arribar a donar vesiculació. Pot existir espongiosi, vacuolització basal paraqueratosi o ocasional disqueratosi però sempre són molt lleus. No és EPL si la m. basal està engruixida, hi ha intensa apoptosi o mucina a dermis (pot ser lupus eritematós, dermatomiositis, fototòxia,...)

